

Mujer de 32 años, afectada de diabetes mellitus desde los 15 años, en tratamiento con insulina.

Hace 2 años inicia lesiones asintomáticas en la parte anterior de ambas piernas. Le preocupa el aspecto estético.



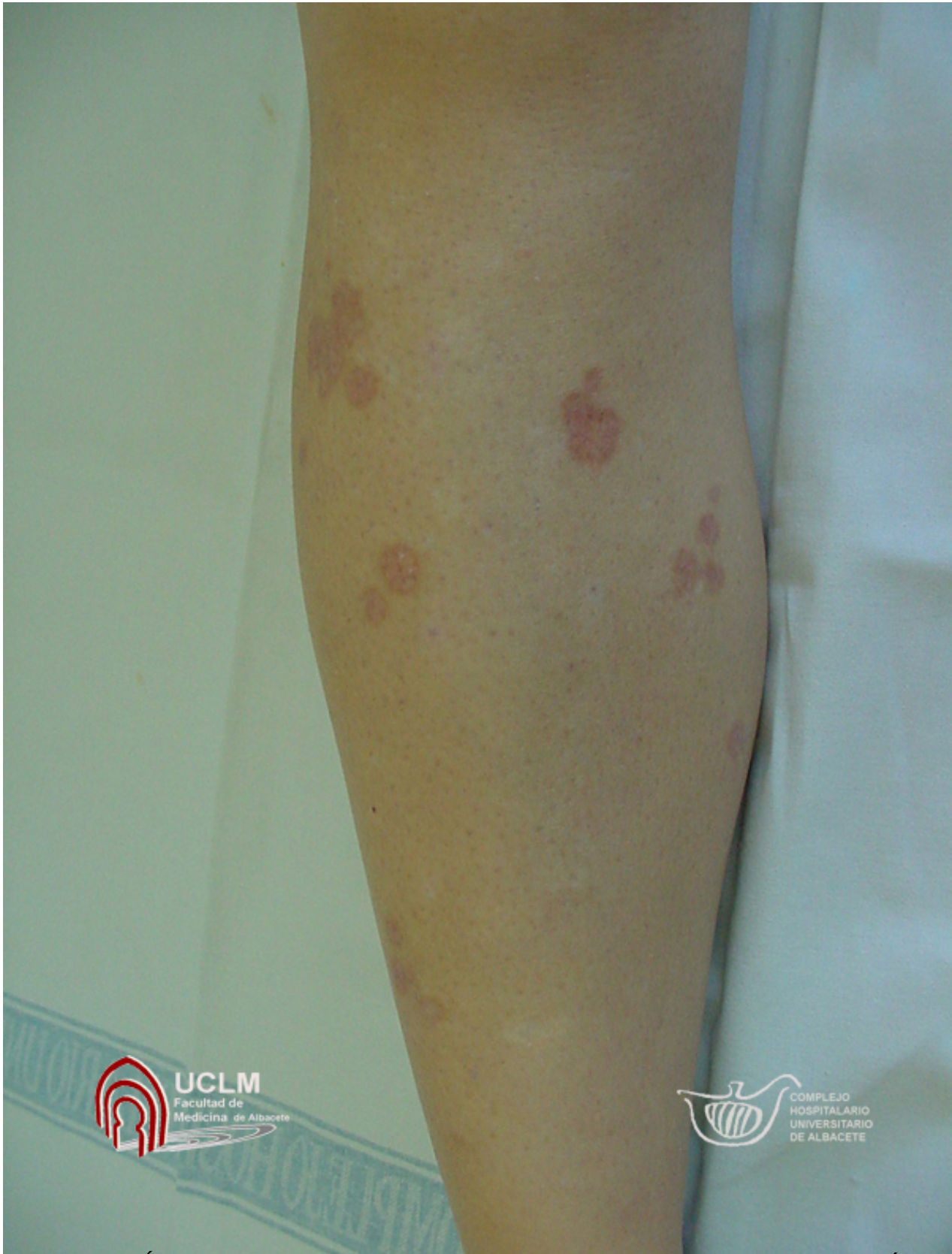

[DESCRIPCIÓN DE LA CUERPO EN UNO DE LOS CASOS DE NECROBIOSIS LIPÓIDICA](#)