

Paciente de 17 años. desde hace 3 años presenta brotes de lesiones descamativas en la cara. Son muy pruriginosas.





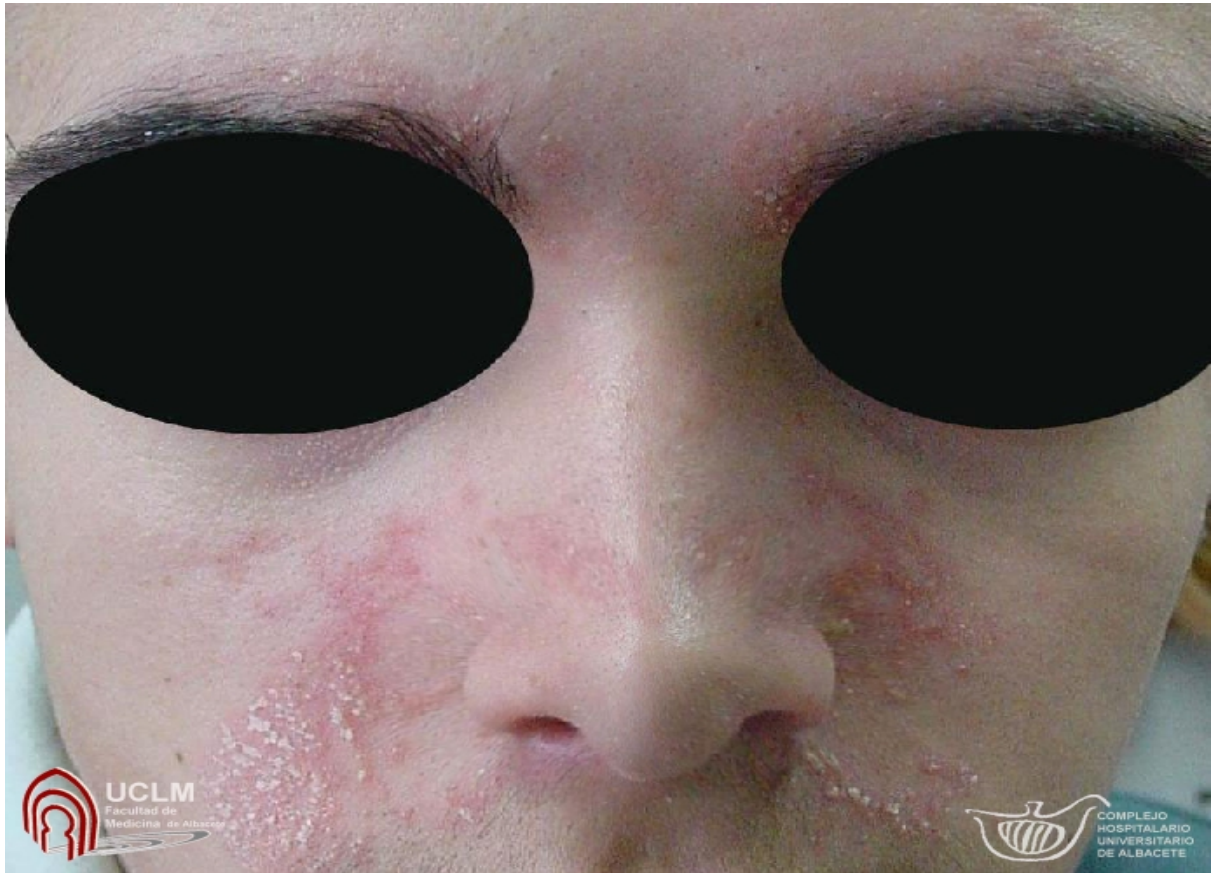

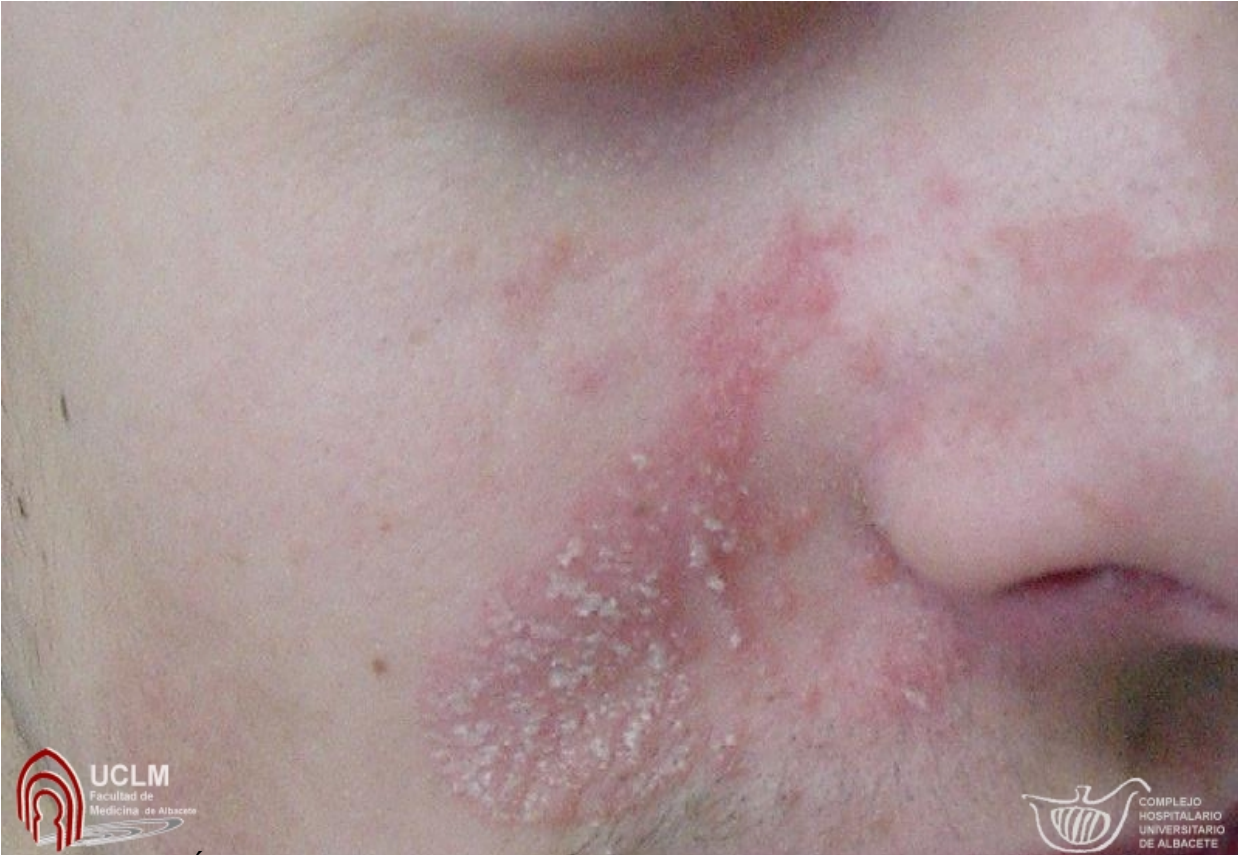

Exantema maculopapular amarillenta localizada en ambas mejillas afectando a su línea  
periférica, con escamas amarillentas y pequeñas de tipo papular que se van girando a las,