

There are no translations available.

Paciente varón de 38 años que acude a la consulta por presentar un brote de lesiones en ambos brazos minimamente pruriginosas. Ya le había ocurrido en una anterior ocasión en misma localización, desapareciéndole por completo sin tratamiento alguno, y sin dejar cicatriz.



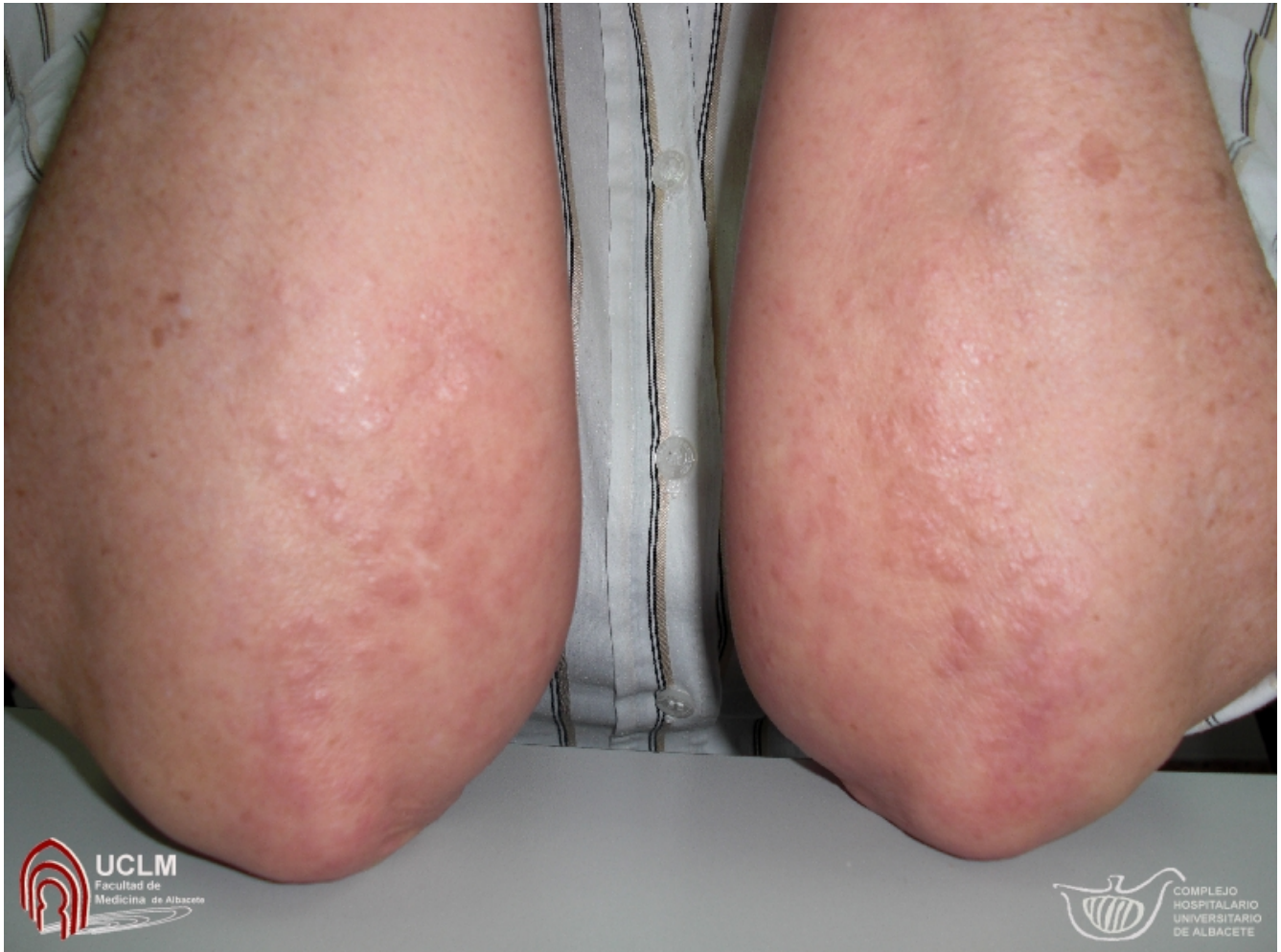

# Granuloma anular 1.

Wednesday, 24 August 2011 17:19 - Last Updated Monday, 02 November 2020 23:18

---

