

There are no translations available.

Varón de 45 años con lesión única en dorso de la mano, asintomática, de 3 meses de evolución. Crece lentamente curando en el centro.



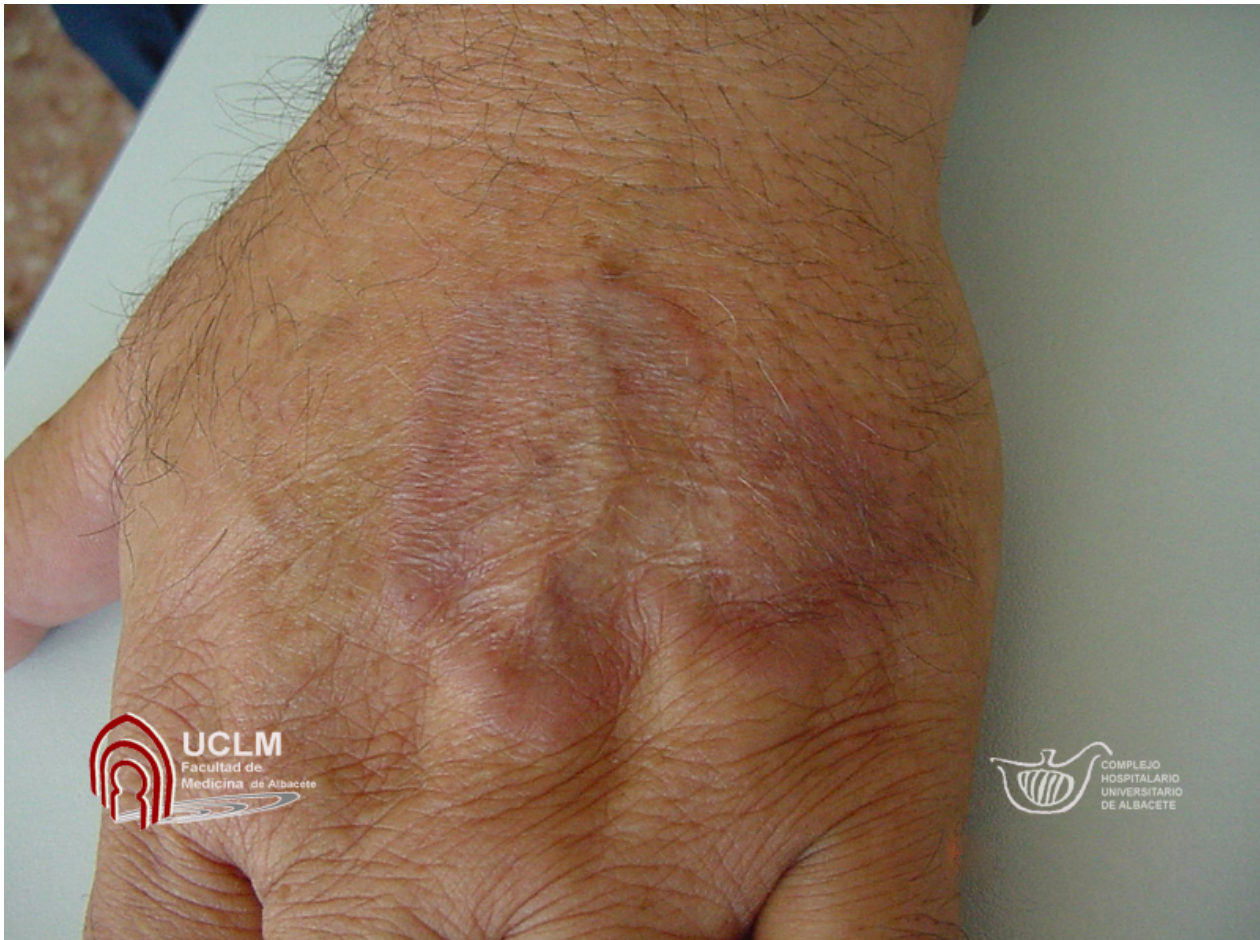

DESCRIPCIÓN DE LAS LESIONES

Placa de 5 cm de diámetro en dorso de la mano. Borde papuloso, arrosariado, y centro como piel normal.

No se observa descamación ni otros signos inflamatorios agudos.

DIAGNÓSTICO DIFERENCIAL

- Liquen plano anular

- Tiña

- Sarcoidosis

- Eritema migratorio

PRUEBAS COMPLEMENTARIAS

Biopsia cutánea.

TRATAMIENTO:

El tratamiento de elección es la observación, pero si se trata de una forma sintomática o se

extiende en el tiempo, se pueden utilizar corticoides tópicos de mediana o alta potencia.

□

□

[Caso en Anatomía Patológica](#)

□